

PRIVATE CLINIC

DR. LEILA HAMID HASSAN

File No 16793

001514

GYNAECOLOGICAL SHEET

Nationality : ①

NAME Kheloud Falah Ali Almarri

AGE 20 yrs

OCCUPATION Housewife

MARRITAL STATE 1 yr

PARITY P0 +0

24 cm 22 ft

ADDRESS Alsiya health

TEL 661890514688572

SYMPTOMS :

stay together smoker + 3 times / week
wants to conceive.

MEDICAL HISTORY

Nm

P. H.

Nm

F. H.

MENSTRUAL HISTORY :

Menarche 12

L.M.P.

7/6/2010

Menstrual Habits normal for 7 days

Menstrual Symptoms

Menopause

EXAMINATION

GENERAL EXAM.

Ht/60 cm Wt. 68 kg BMI

kg/m² B.p 120/80 mmHg

looks normal & coop.

Chest, C.V.S

N.A

Abd

N.A

Breasts

no galactorrhoea

PELVIC EXAM. :

Speculum Exam.

Bimanual Exam.

not done

Rectal Exam.

INVESTIGATIONS REQUESTED

UT AIV; NIS + nice triple line 8.7
mm Rt OV. NIS Lt OV. E-C-L No FCDs

DIAGNOSIS

Gyno check up, ovulating

PLAN OF MANAGEMENT

ovulation test

syringectin, on

amount +

request

DATE	FOLLOW UP	NEXT VISIT
9-8-23 72.6 100/60	para 5 + 2ero. - AU NVD, a/w LD 8 months. - lactating + Bottle feeding. - she has Implanon. - medically free apart hypothyroidism on 75 mg thyroxin. - c/o vulval itching + discharge & something like eczema in one labiae. - O/E cooperative, not pale. - vitals → OK. - speculum = there is patch like eczema lesion in left labia majora, wide introitus & vagina, whitish vag. discharge. cysto-nectal - CV looks normal. - Pt reassured, advised to see dermatologist if given.	

د. سلمى بابكر أحمد
 Dr. Selma Babiker Ahmed
 أخصائية نسائية وولادة
 Obstetrics & gynaecology
 ترخيص رقم P-11398
 License No. P-11398

Name : Kholond Falah

File No. : 16793

Date	Cycle Day	Drugs	Endometrium	Right Ovary	Left Ovary
11.9.12 58.6 kg 100/70	30.8.12 D12	—	GA 7.8 mm	NL5N ech	one old follicle

Notes:

[illegible]

ALNOOR MEDICAL LABORATORY
Medical Laboratories



مختبرات تحاليل طبية
مختبر التحاليل الطبية

ENDOCRINOLOGY

PATIENT NAME : KHOLOUD FALAH

FILE NO. : 112773

D.O.B : 01/01/1989

SEX : Female

REFERRED BY : DR. LAILA BASHEER

TEST DATE : 11/09/2012

REPORT DATE : 11/09/2012 16 79 3

REPORT TIME : 11:42

	RESULT	UNIT	REFERENCE VALUE
PROLACTIN	6.63	ng/ml	3.24 - 29.12

REVIEWED BY :

Dr. Ahmed Aly Hameed
Clinical Pathology Specialist
License No. 98

SIGNATURE

Annab Laboratories & Radiology

Tel. : 4373880 - 4373881 - Fax : 4357916

P.O. Box : 17043

DOHA - QATAR

**مختبرات وأشعة عناب**تليفون : ٤٣٧٣٨٨٠ - ٤٣٧٣٨٨١ - فاكس : ٤٣٥٧٩١٦
ص.ب : ١٧٠٤٣ الدوحة - قطر

PATIENT'S NAME **KHOLOUD FALAH** 20 Yrs Female
 ID NO **28963403092**
 REF NO **16793**
 REPORT NO **44630**
 REFERRED BY **Dr. LEILA H. II. BASHIR**
 DATE **20 06 2010**

HORMONE

<u>TEST</u>	<u>RESULT</u>	<u>UNIT</u>	<u>NORMAL RANGE</u>
	31.9	ng/ml	Up to 35
Prolactin	670	mIU/mL	Up to 735

DR. MUNA GASIM OMER
M.D. PATHOLOGIST
LICENSE NO. : 190

LAB TECHNOLOGIST

LAB CONSULTANT

ID: Kholoud
08-11-10 16:28

CLARITY: _____
COLOR: LT. YELLOW
GLU NEGATIVE
BIL NEGATIVE
KET NEGATIVE
SG 1.025
BLO* TRACE-INTACT
PH 6.5



وصفة طبية Prescription

No

09 AUG 2023

Date: التاريخ:

Patient's name: اسم المريض: Kholoud Falah

File No.: رقم الملف: 001514

Age: العمر: 33y/o

vaginitis +
vulva eczema

Rx

- Gyne candazole vag. supp. 400mg ③
رجيميك - كل ليلة لمدة ٣ ايام

- Fluconazole caps - 150mg

تسوية اليوم في الفم. تكريره ١

- Doctacort Cream

مسح على منطقة لاكثر من ٣ ايام
الاسبوع

Doctor's signature:

DR. LEILA H. MEDICAL CENTER W.L.L.

Tel. 44817651/ 44817652 - Fax: 44812796

Al Salam Street - North Muaither

Villa No.: 80 & 82



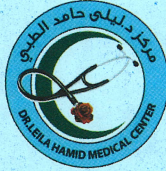

مركز د. ليلي حامد الطبي د.م.م.

تليفون: ٤٤٨١٧٦٥١ / ٤٤٨١٧٦٥٢ - فاكس: ٤٤٨١٢٧٩٦

شارع السلام - معيذر الشمالي

فيلا رقم : ٨٠ و ٨٢

وصفة طبية Prescription

Nº

Date: 16 JUL 2020 التاريخ:

Patient's name: Kholoud Faleh اسم المريض:

File No.: 001514 رقم الملف:

Age: 30 yrs. DMC العمر:

Rx

Digipuno tabs 500 mg
كل ٨ ساعات - ٤ حبات - مع وجبة العشاء

huemo clin gel
دهان الحكة من ١٠ إلى ٢٠ يوم
طبيب بيوع

Doctor's signature: [Signature]

Email: dr.leilamedcenter@gmail.com

Mobile: 55868523