



Husband

- 42 Y-S
- Driver (skahad Bus)
- morbidly obese
- NM smoker
- Renal stone -

File No.: 039129

Nationality: SUD

GYNAECOLOGICAL SHEET

DR LEILA HAMID MEDICAL CENTER
File No: 039129
Name: FATIMA MUSA HAMAD
QID No: 28573603111 Sex: Female
Mob: 50027983 ADDRESS: MUITHER



Age: 39 yrs. old

Marital Status: 3 yrs.

H's Name: Muktar Idriess Mohammedin

Phone: /

Residence Phone:

SYMPTOMS:

want's to conceive - married for 3 Y-S stayed together for 10 months. S-R 2-3/wk Husband following urology → SFA ?? on vitamins. consult Dr wafa. frequency dysuria

Medical History: A Triglycerids - P.H. myomectomy 2022 F.H. HTN mother Egypt.

MENSTRUAL HISTORY:

Menarche: 14 Y-S L.N.M.P 22-6-2024
Menstrual Habits: Regular every 3-4 days - 7 days
Menstrual Symptoms: Not significant Menopause:
Parity: P 0 Abortion 0 Ectopic LCB

♀ 0 ♂ 0

EXAMINATION

General Examination: Ht. 151 cm Wt. 56.4 Kg BMI Kg/m² Bp 120/80 mm Hg

looks younger, coop, normal ♀ look.

Chest, C.V.S. N/A

Abdomen: scars of laparoscopy

Breasts: normal looking

PELVIC EXAMINATION:

Speculum Exam. cx of nulli, no abnormal vaginal discharge

Bimanual Exam.

Rectal Exam.

Investigation Requested:

RV F-ut NIS & ant wall fibroid 2.5 cm & endomet G A
Rt ov. & follicle 14.5mm Endomet. 4-6 mm
Lt ov. NIS N ech

Diagnosis:

Primary INF for R/O investigation

Plan of Management:

- SFA
- HSG

Next Appointment:

S.R arranged

Name: Fatima MusaFile Number: 039129

Date	Cycle Day	Drugs	Endo.	Right Ovary	Left Ovary
1.9.24 SS.7kg 110/80	20.8.24 am D13	T. Tamoxifen 20mg 1x1x5 days	-RVF G/A 8.0mm	Simple cyst 23mm Ruptured FF CDS++	non leading
29.9.24 SS.45kg 120/70	LMP: 19-9-24 AM D11	Tamoxifen 20mg 1x1x3 days *ery other day	G/A 7.5mm fibroid fundus post wall.	Leading follicle 22mm NO FF CDS	small follicles

Notes: 29 SEP 2024 hCG 51000 i.u stat i.m. given

GULF LABORATORY & RADIOLOGY

Laboratory Tests | CT Scan | MRI | Ultrasound | X-Ray

Laboratory complies with external Q. C. program (EQAS - USA & RIQAS - UK)

**مختبر وأشعة الخليج**

تحاليل طبية | الأشعة المقطعية | الرنين المغناطيسي | موجات صوتية | أشعة

المختبر يطبق معايير الجودة الدولية الأمريكية والبريطانية

REPORT

Patient Name : FATIMA MUSA HUMED
Gender/Age : F / 39 Y / 6 M / 30 D
IBRAHIM

File No. : 2589610
Site : Al Mamoura

Nationality : Sudanese
Visit Number : ALM212038

ID No. : 28573603111
Accession No : 138634

Exam Name : HYSTOSALPINGOGRPHY HSG
Exam Date : 30/07/2024 8:00PM

Referred By : Dr. Salwa Elgaly Musa(P15548)
Finalized By : HALA ALKHOURI LIC No
P12409(HALKHOURI)

HYSTEROSALPINGOGRAM (HSG) REPORT:

- Technique: The uterine cavity filled with contrast medium through uterine catheter equipped with small balloon to hold tube in place
- Contrast: approximately 20 ml of water-soluble contrast medium (Omnipaque 300 mg I/ml)
- Comparison: none
- Clinical history: infertility workup.

FINDINGS:

- The uterine cavity is within normal limits of size shows regular outline with no evidence of filling defect or abnormal indentations seen./one mobile bubble gas seen in uterine cavity /.
- The cervical canal is within normal limits of length and shows regular borders .
- Both fallopian tubes are visualized with normal caliber and normal contrast media spilling into peritoneal cavity.
- Late control film reveals normal peritoneal smearing.

IMPRESSION:

- Unremarkable HSG study in term of uterine cavity and patent both fallopian tubes.

Prepared by: HALA ALKHOURI LIC No P12409 (Radiologist) ,30-Jul-2024 20:54

Approved by: HALA ALKHOURI LIC No P12409 (Radiologist),30-Jul-2024 20:58

Dr. Hala Ibrahim Al Khouri
Specialist
Diagnostic Radiology
License No. P12409

The report is electronically verified.

*******End Of Report*******

AL Kinana St. - Al Nasr

Tel.: +974 4442 0900

Fax.: +974 4442 1900



شارع الكنانة - النصر

هاتف: +٩٧٤ ٤٤٤٢ ١٩٠٠

الفاكس: +٩٧٤ ٤٤٤٢ ٠٩٠٠

Al Maadeed St. - Al Mamoura

Tel.: +974 4416 0222

Fax: +974 4416 0333



شارع المعاضيد - المعمورة

هاتف: +٩٧٤ ٤٤١٦ ٠٢٢٢

الفاكس: +٩٧٤ ٤٤١٦ ٠٣٣٣

Al Aziziya- Al Waab St.

Tel.: +974 4450 0074

Fax: +974 4460 3040



شارع الوعب، العزيزية

+٩٧٤ ٤٤٥٠ ٠٠٧٤

+٩٧٤ ٤٤٦٠ ٣٠٤٠

Report No : 434390
Patient ID : 257797
Name : MUKTAR IDRIS MOHAMMEDIN
DOB : 25-AUG-79
Nationality : ERITREA
Referred By : OUTPATIENT
Company : REGULAR CASH PATIENTS

QID / PP 27908000012

Bill Date : 20-JUL-2024
Sex/Age : M/ 44 y / 10 m / 26 d
Report Dt : 20-JUL-2024 21:35:41
Bill No : 1297475



SEMEN ANALYSIS

TEST	RESULT	REFERENCE	UNIT
------	--------	-----------	------

SEMEN ANALYSIS-LAB

PHYSICAL EXAMINATION			
Colour	GREY WHITE	GREY WHITE	
Volume	1.3	1.5 - 5 ml	ml
PH	8.0	7.2 - 8.0	
Viscosity	NORMAL		
Liquefaction	30	10 - 30 mins	mins
MICROSCOPIC			
MOTILITY			
Grade A (Progressive Motility)	10		%
Grade B (Non-Linear Motility)	35		%
Grade C (Non Progressive)	20		%
Grade D (Immotile)	35		%
Sperm Count	44.9	20 - 100	Million/ml
Total Sperm Count	58.3	40 - 750	million/ejacu
MORPHOLOGY			
Normal	60	> 60%	%
Abnormal	40	<40%	%
Pus Cells	2-3		/hpf
RBC s	0-1		/hpf
Epithelial Cells	Occ		/hpf
Spermatogonic Cells	-	<10	%

LAB TECHNICIAN

د/ بنکچ چاندولال ججار
Dr. Pankaj Chandulal Gajjar
License No. P11369
Specialist (Laboratory Pathology)
Naseem Al Rabeeh Medical Center Doha



<u>SEMEN ANALYSIS</u>			
TEST	RESULT	REFERENCE	UNIT



Date ٠٢ / ٠٦ / ٢٠٢٤

New Patient Registration Form

Full Name فاطمة صوك همد البراهيم الإسم الكامل

Date of Birth ١/١ / ١٩٨٥ تاريخ الميلاد

Marital Status ☐ Single / أعزب ☒ Married / متزوج ☐ Divorced / مطلق ☐ Widowed / أرمل

Gender: ☐ Male / ذكر ☒ Female / أنثى Nationality سودانية الجنسية

Occupation المهنة

I.D Number ٢٨٥٧٣٦٠٣١١١ رقم البطاقة الشخصية

Telephone No. (Home) رقم الهاتف المنزلي

Mobile Number ٥٠٠٢٧٩٨٣ رقم الجوال

Emergency Contact Person ٥٠٩٦٨٠٥٠ أقرب الأقارب

Emergency Contact Number رقم هاتف

Address: Building No. ☐ Zone No. ☐ Street No. ☐ العنوان:

رقم البناية ☐ رقم المنطقة ☐ رقم الشارع ☐ العنوان:

How did you hear about our Center من أين سمعت عن مركزنا؟

☐ Advertisements / إعلانات ☐ Referral by doctor ☒ Friends & Relatives / أصدقاء وأقارب

☐ Others / أخرى

How do you want us to address you ? كيف تفضل أن نناديك ؟

☒ By Name / بالإسم ☐ By No / بالرقم ☐ Others (please specify) / حدد الطريقة التي تفضلها

I receive my Rights & Responsibilities إستلمت قائمة حقوق و مسؤوليات المريض ☐

Signature فاطمة التوقيع

File Number ٥٥٩١٢٩



نموذج الموافقة المستنيرة

موافقة على العلاج الطبي

أوافق و أوجة الطبيب / الطبيبة المعالج لي لمقابلتي وأجراء الكشف علي والقيام بتشخيصي ومعالجتي بالأدوية أو العقاقير أو عمليات إن إحتاج الأمر ، وأنا أدرك أن من مسؤوليتي الحضور في الوقت المحدد لمواعيدي واتباع أوامر الطبيب المعالج لي كما أدرك بأنني لدي الحق في طلب رأي ثاني لو لم أكن راضيا / راضية عن الرعاية المقدمة لي.

وأوافق على أي إجراء فحص طبي إن طلب مني من أجل تقديم رعاية طبية صحيحة.

وقد قرأت ووافقت على نموذج الموافقة المستنيرة حسب تعليمات وزارة الصحة العامة.

خاتمة

اسم المريض / المريضة:

٢٤-٦-٢١

التاريخ:

٥٣٩١٢٩

ملف رقم:

التوقيع : خاتمة





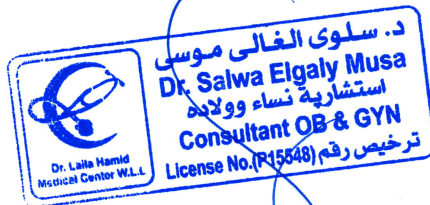

نموذج الموافقة المستنيرة

موافقة على العلاج الطبي

أوافق و أوجة الطبيب / الطيبة المعالج لي لمقابلتي وأجراء الكشف علي والقيام بتشخيصي ومعالجتي بالأدوية أو العقاقير أو عمليات إن إحتاج الأمر ، وأنا أدرك أن من مسؤوليتي الحضور في الوقت المحدد لمواعيدي واتباع أوامر الطبيب المعالج لي كما أدرك بأنني لدي الحق في طلب رأي ثاني لو لم أكن راضيا / راضية عن الرعاية المقدمة لي.

وأوافق على أي اجراء فحص طبي إن طلب مني من أجل تقديم رعاية طبية صحيحة.

وقد قرأت ووافقت على نموذج الموافقة المستنيرة حسب تعليمات وزارة الصحة العامة.

اسم المريض / المريضة: فاطمة محمد

التاريخ: 1 / 7 / 2024

ملف رقم: 039129

التوقيع: فاطمة

د/ليلى حامد
Dr. Leila Hamid
استشارية نسائية وتوليد
ترخيص رقم 832

State Of Qatar
Residency Permit



دولة قطر
رخصة إقامة

ID.No: 28573603111 الرقم الشخصي:
D.O.B.: 01/01/1985 تاريخ الميلاد:
Expiry: 21/08/2024 الصلاحية:
Nationality: SUDAN الجنسية: سودانية
Occupation: مديرة تسويق المهنة:



الاسم: فاطمة موسى همد إبراهيم

Name: FATIMA MUSA HUMED IBRAHIM

Passport Number: P09621574 رقم جواز السفر:
Passport Expiry: 20/06/2032 تاريخ انتهاء الجواز:
Serial No: 30128573603111 الرقم المسلسل:
Residency Type: عمل نوع الرخصة:
Employer: نسور الدحيل للضيافة المتقدم:
مدير عام الإدارة العامة للجوازات
General Director of the General
Directorate of Passports توقيع حامل البطاقة
Holder's signature

فاطمة

